TOMOGRAFIA COMPUTADORIZADA DO CRÂNIO

Dados Clínicos

Traumatismo cranioencefalico

Técnica

Foram realizados cortes tomográficos axiais, helicoidais, com aparelho multidetectores de 64 canais, sem o uso de contraste iodado.

Exame realizado em caráter de urgência.

Relatório

Aumento de volume das partes moles externas à calota craniana da região occipital.

Extensa linha de fratura localizada na região paramediana esquerda do osso occipital sem deslocamento de fragmentos ao nível do foco de fratura.

Pequeno aumento focal da densidade tomográfica na região posterior da tenda do cerebelo, em íntimo contato com a proeminência occipital, que pode estar relacionado a diminuta hemorragia subaracnoidea ou epidural.

Observam-se ainda áreas espontaneamente hiperdensas, sugestivas de sangramento, localizadas na periferia do lobo temporal inferior esquerdo e no pólo temporal inferior à esquerda, que podem ter localização extra-axial ou intraparenquimatosa.

Sistema ventricular de morfologia e dimensões normais.

Estruturas centro-medianas sem desvios em relação a linha média.

Parênquima cerebral com morfologia e coeficiente de atenuação preservados.

Mastoides normoaeradas.

Opinião

1. Hematoma subgaleal na região occipital.
2. Extensa linha de fratura na região paramediana esquerda do osso occipital.
3. Pequeno área focal de hemorragia na região posterior da tenda do cerebelo, em íntimo contato com a proeminência occipital, que pode estar relacionado hemorragia subaracnoidea ou epidural.
4. Pequenas coleções hemorrágicas localizadas na periferia do lobo frontal inferior à esquerda e no lobo temporal esquerdo.

Recomenda-se controle tomográfico dos achados acima, de acordo com a evolução clínica.

Este exame possui imagens adicionais destacando os principais achados.

-

Dr(a). Rony Klaus Isberner
CRM: 6228 RQE: 3808

Itajaí
Av. Marcos Konder, nº 888 - Centro
47. 3341-4400

Balneário Camboriú
Av. do Estado, 1550 - Pioneiros
47. 3267-4400

PADI PROGRAMA DE ACREDITAÇÃO EM DIAGNÓSTICO POR IMAGEM

ANS-nº30335-6

Nome: Ravi Roberg Verhagen Bielak
Médico: SELMA OLIVEIRA PEREIRA MORAES (CRMSC-15431)
Data: 12/08/2025
Data de Nascimento: 07/07/2020 **Paciente ID:** 2059762

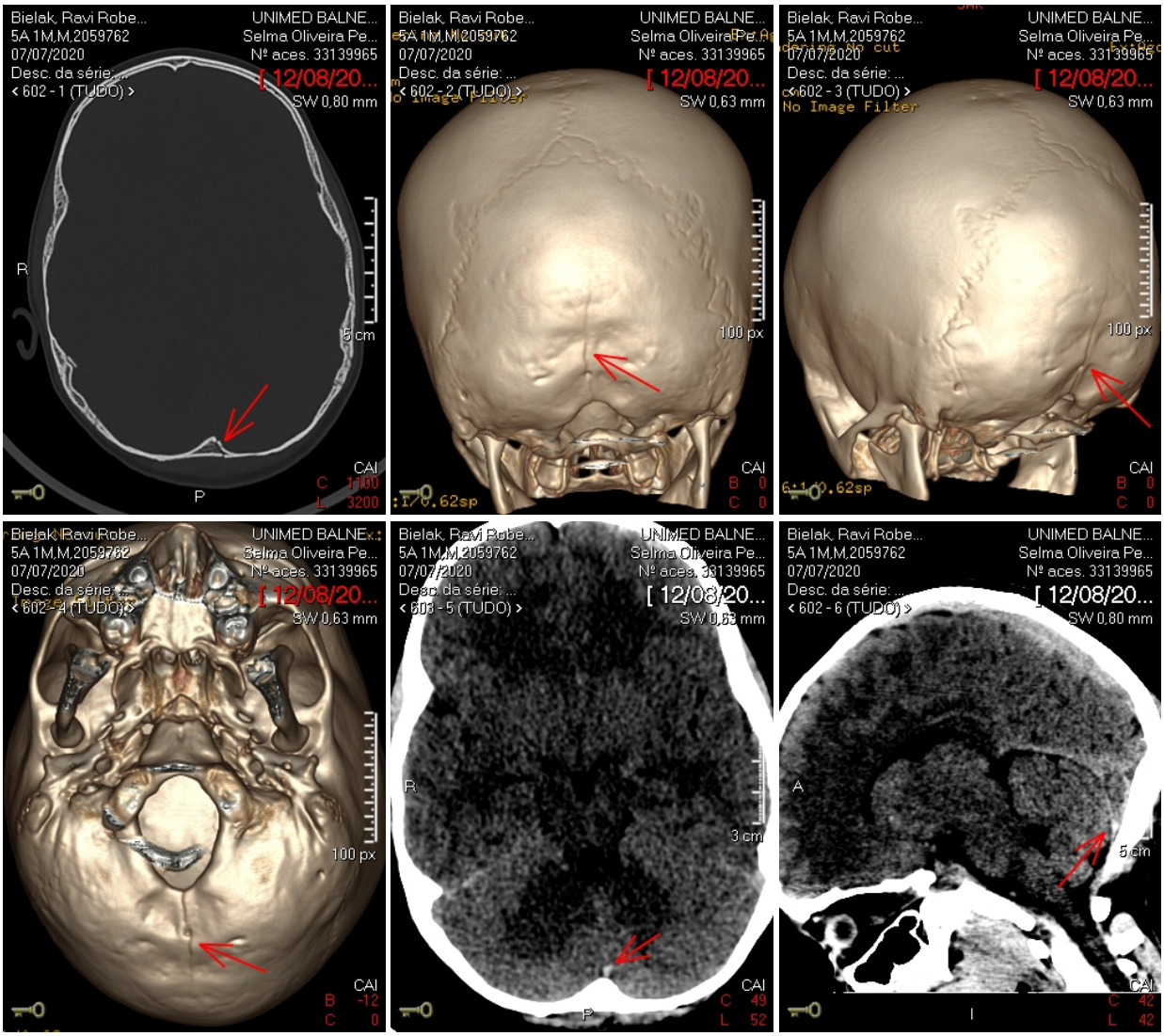

Dr(a). Rony Klaus Isberner
CRM: 6228 RQE: 3808

Itajaí
Av. Marcos Konder, nº 888 – Centro
47. 3341-4400

Balneário Camboriú
Av. do Estado, 1550 – Pioneiros
47. 3267-4400

PADI PROGRAMA DE ACREDITAÇÃO EM DIAGNÓSTICO POR IMAGEM
ANS-nº30335-6

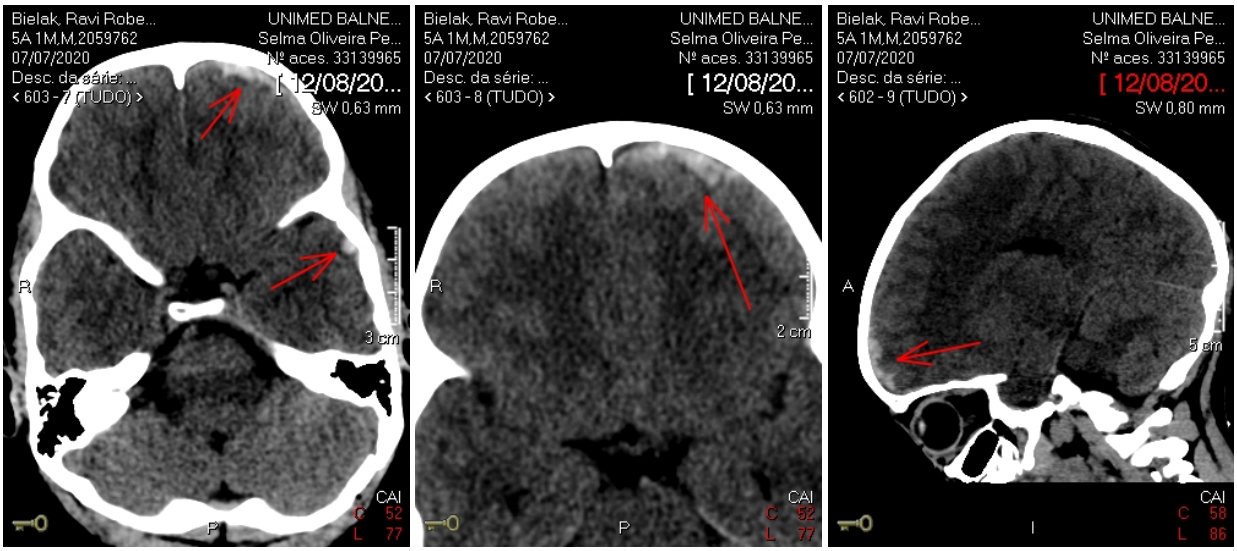

-

Dr(a). Rony Klaus Isberner
CRM: 6228 RQE: 3808

Itajaí
Av. Marcos Konder, nº 888 – Centro
47. 3341-4400

Balneário Camboriú
Av. do Estado, 1550 – Pioneiros
47. 3267-4400

PADI PROGRAMA DE ACREDITAÇÃO EM DIAGNÓSTICO POR IMAGEM

ANS-nº30335-6